

ОБРАЗОВАНИЕ В ПЕДИАТРИЧЕСКОМ УНИВЕРСИТЕТЕ

Мышечные ткани



Скворцова Марина Юрьевна

Доцент кафедры гистологии и
эмбриологии им.проф. А.Г. Кнорре
СПбГПМУ, к.м.н.





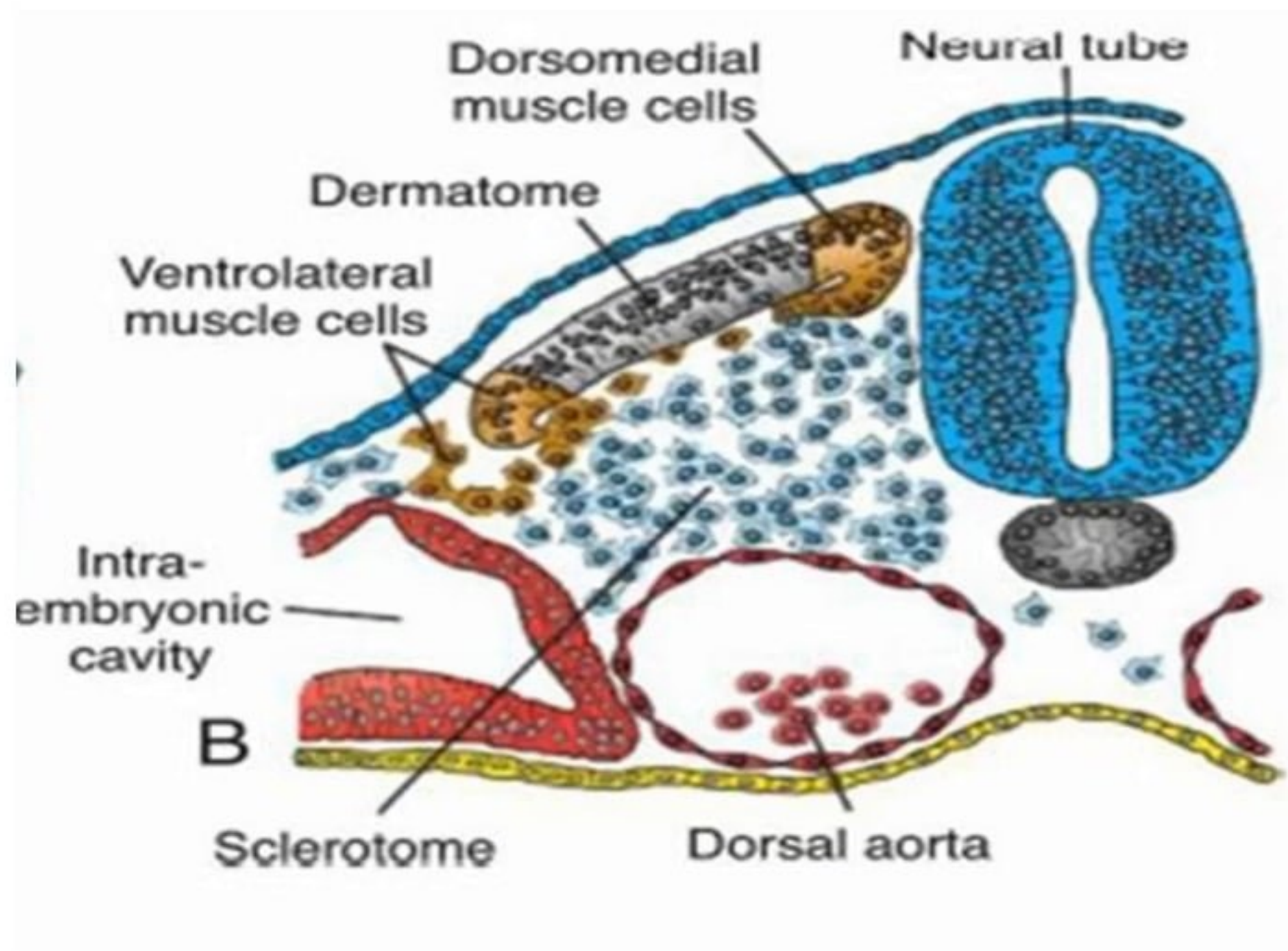

Langman's medical embryology; 2015



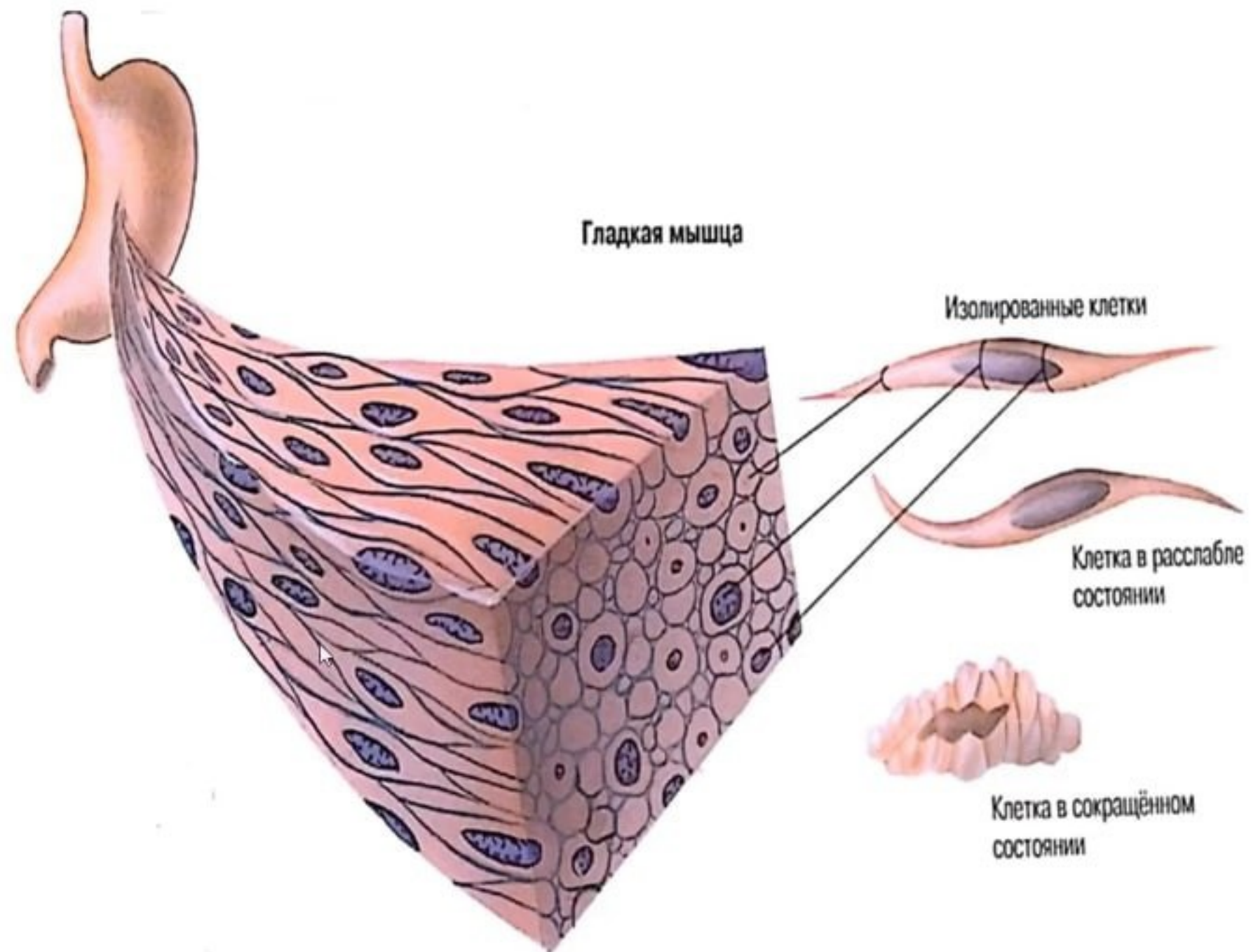

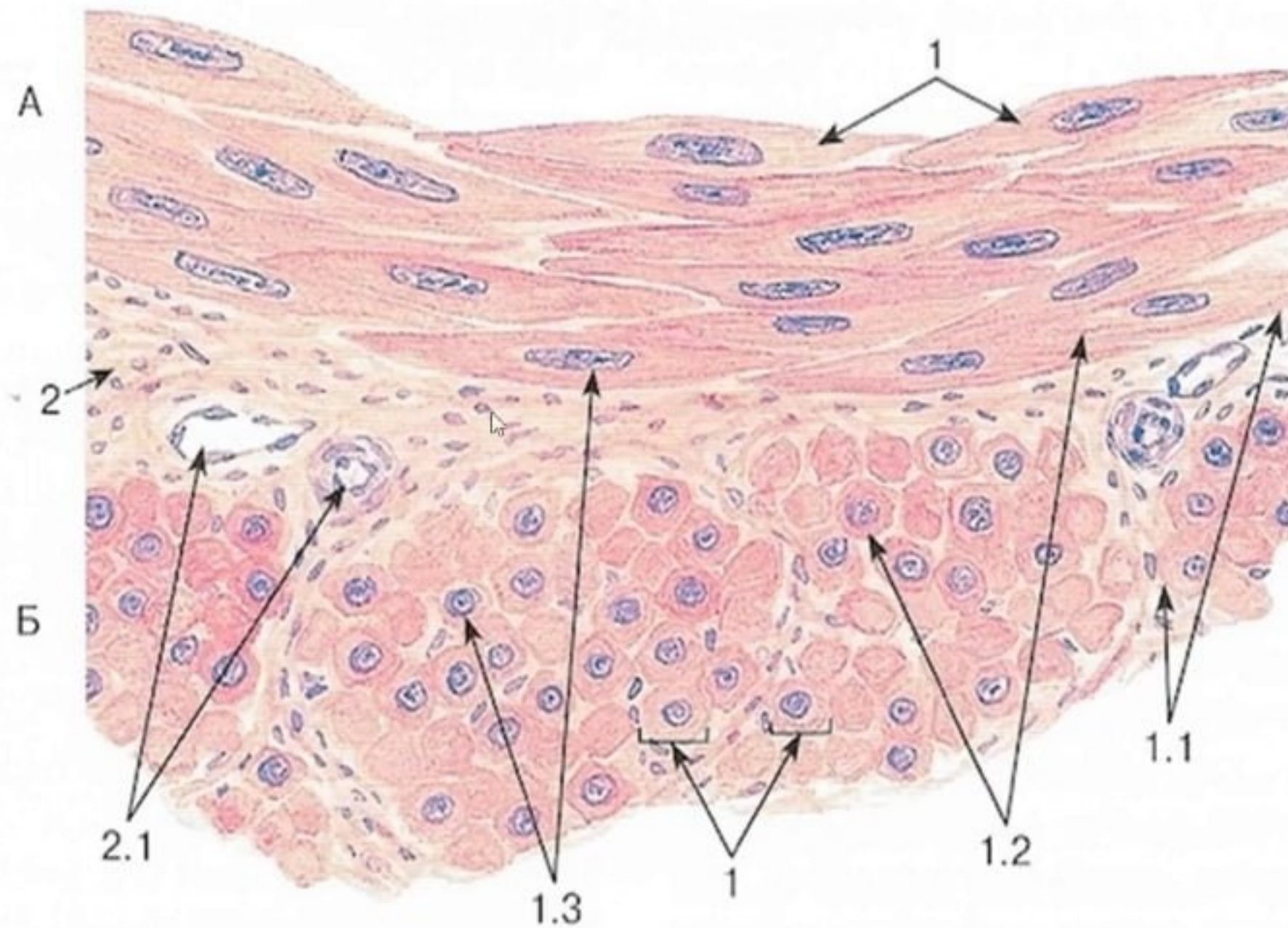

Юшканцева С.И., Быков В.Л. Гистология, цитология и эмбриология. Краткий атлас, 2006
Окраска- гематоксилин-эозин

Схема строения гладкого миоцита



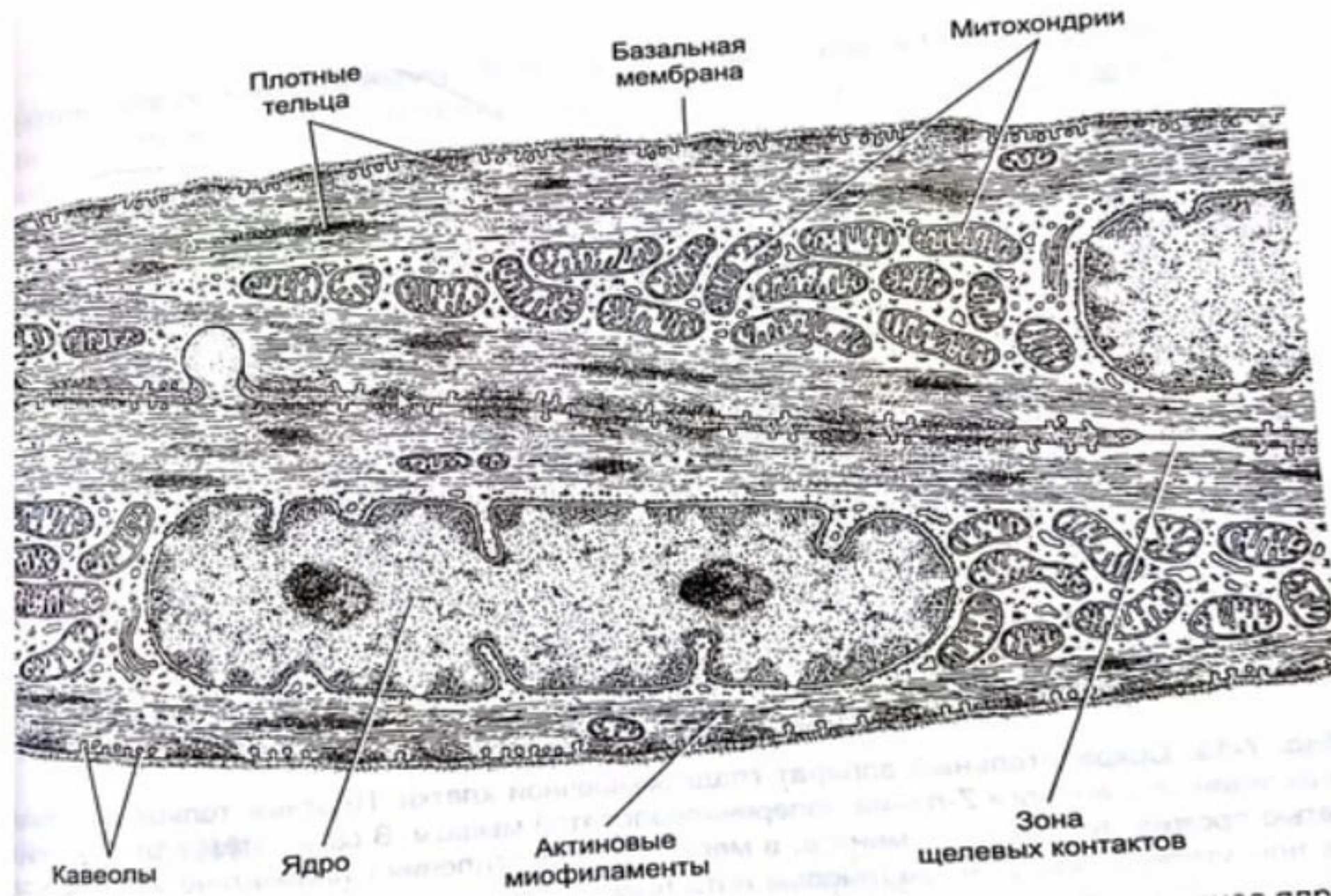

Улумбеков Э.Г., Челышев Ю.А. Гистология. Учебник, 2001



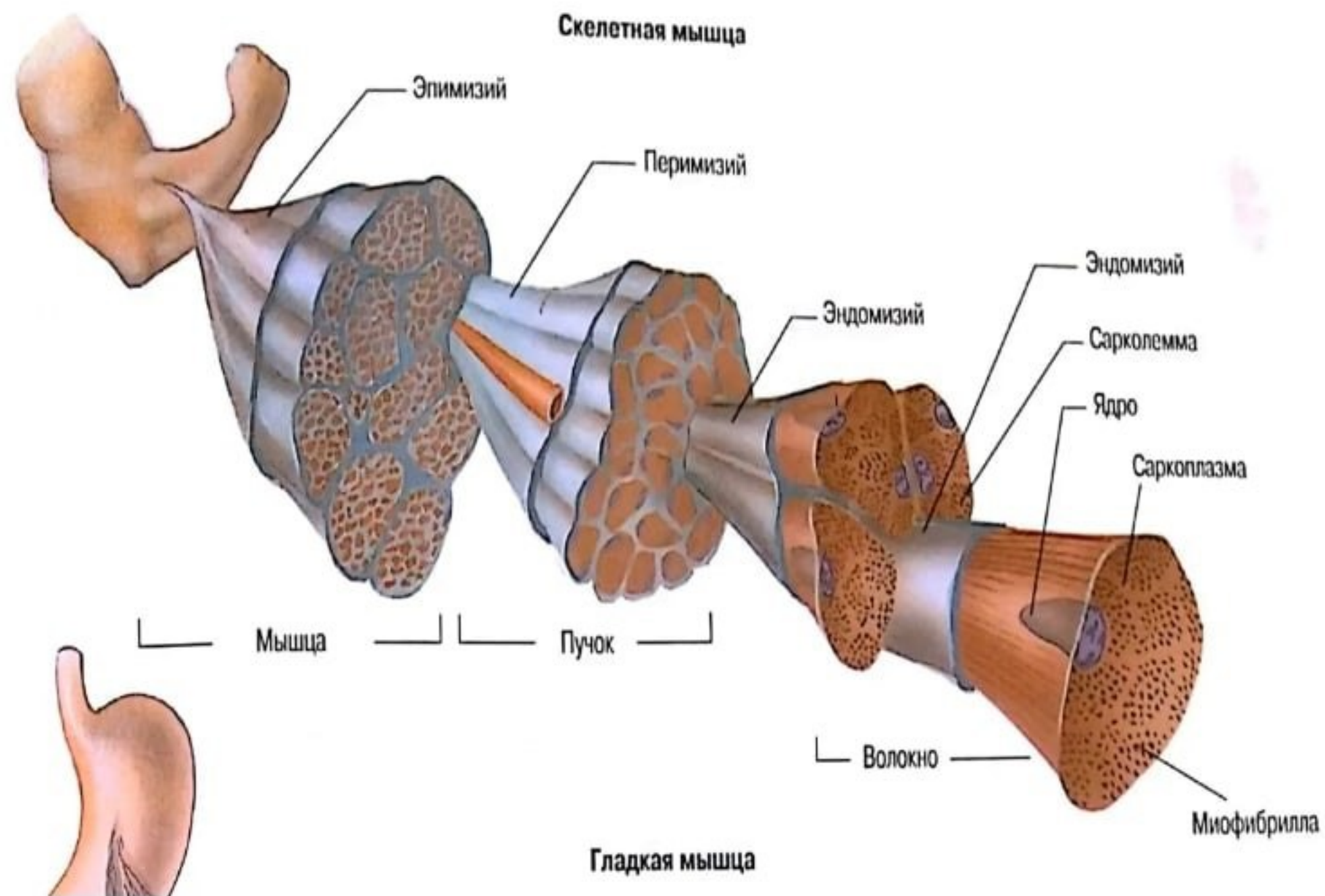

Гартнер, Хайатт. Цветной атлас гистологии. М, 2008



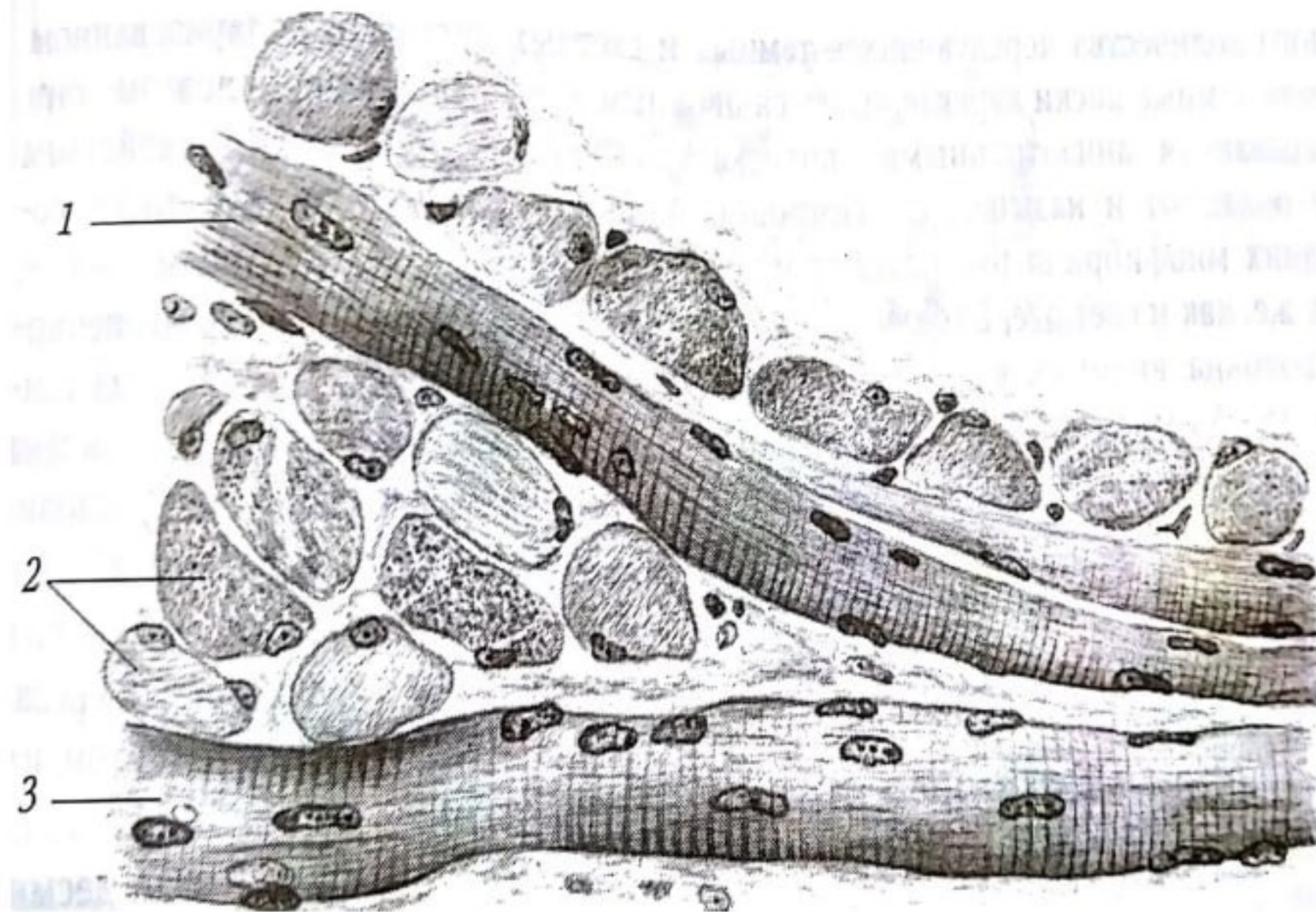

Юшканцева С.И., Быков В.Л.
Гистология, цитология и эмбриология. Краткий атлас, 2006



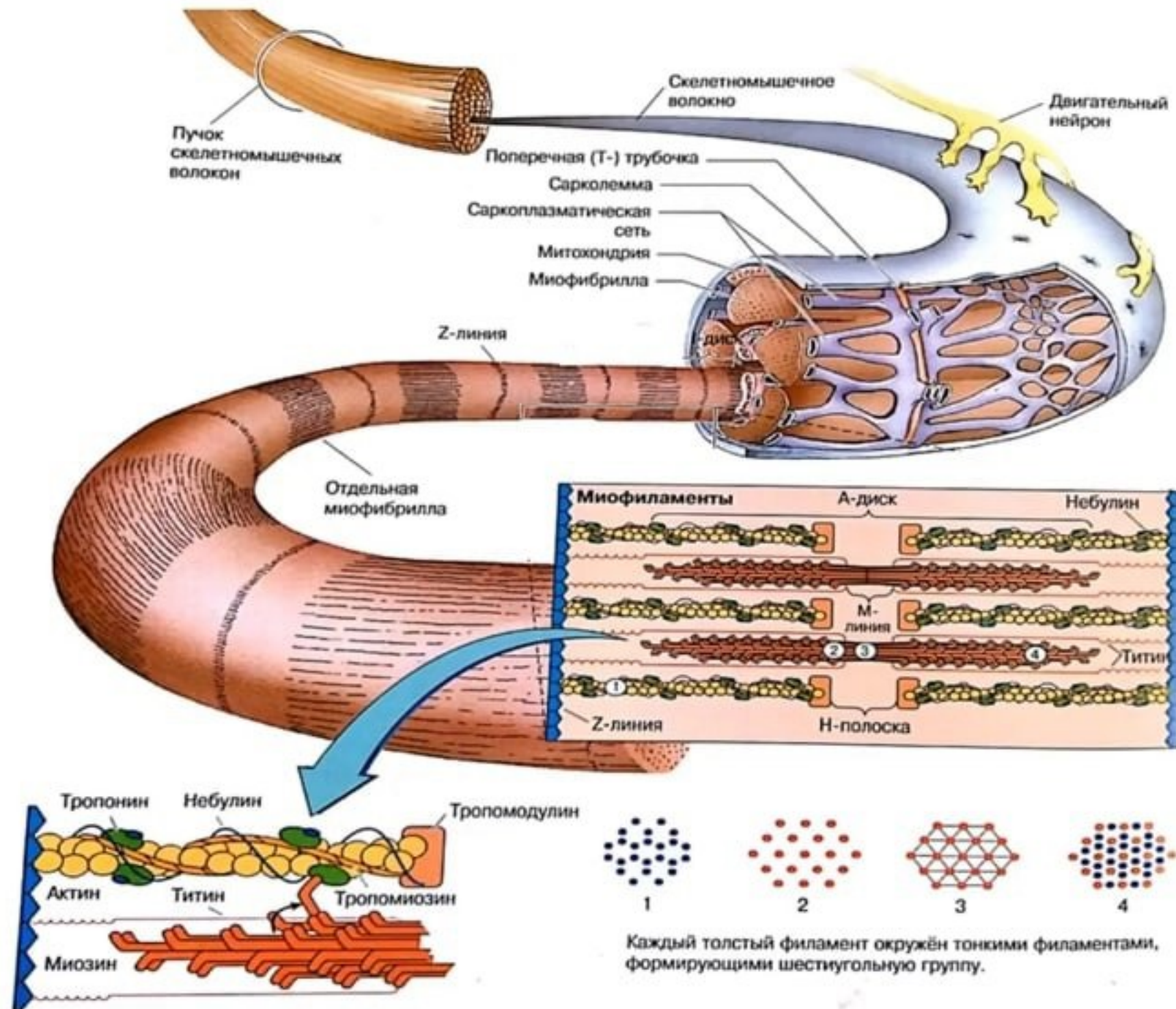

Гартнер, Хайатт. Цветной атлас гистологии. М, 2008



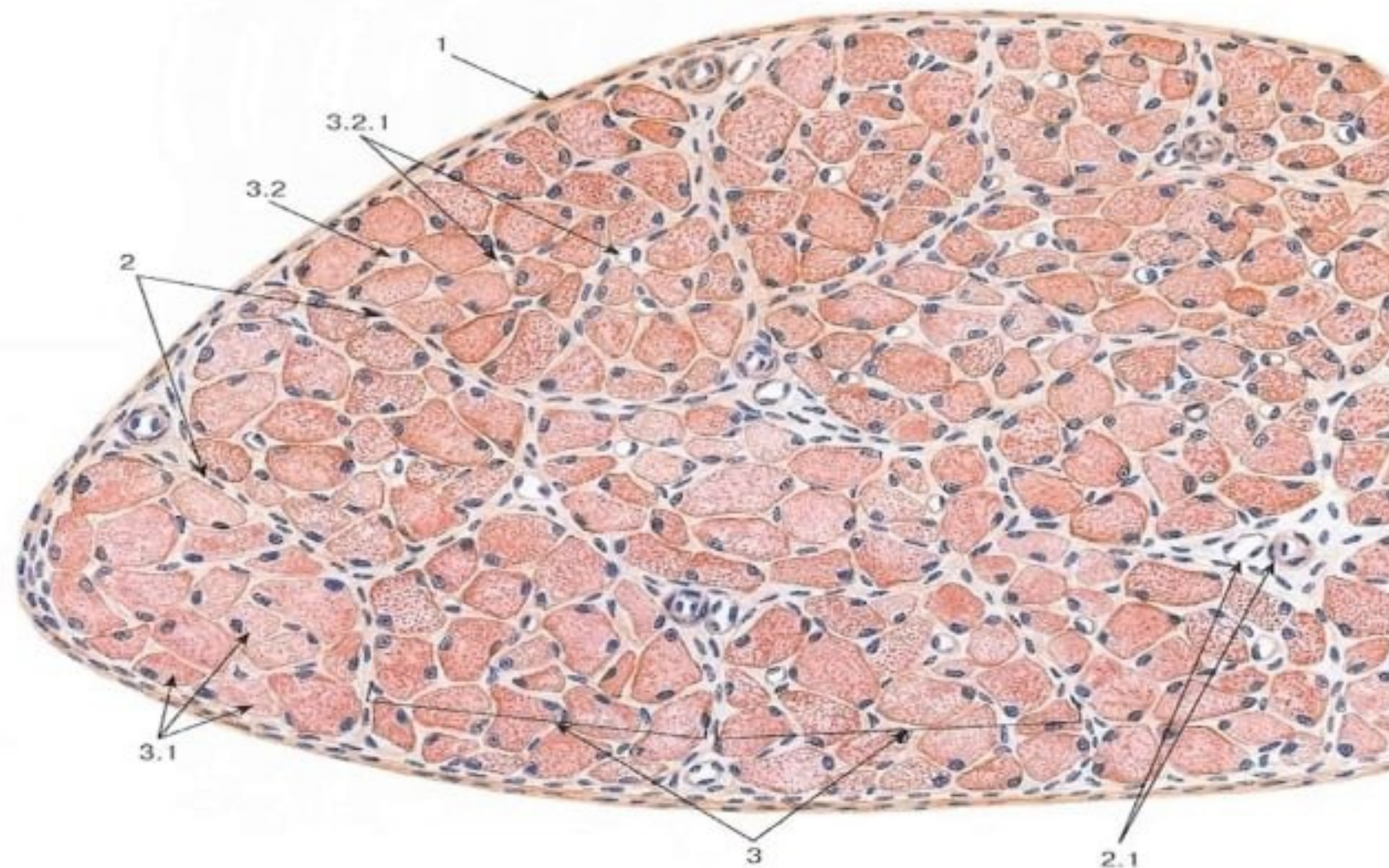

Юшканцева С.И., Быков В.Л. Гистология, цитология и эмбриология. Краткий атлас, 2006
Окраска- гематоксилин-эозин

Схема строения актиновых нитей

PEDIATRIC
UNIVERSITY

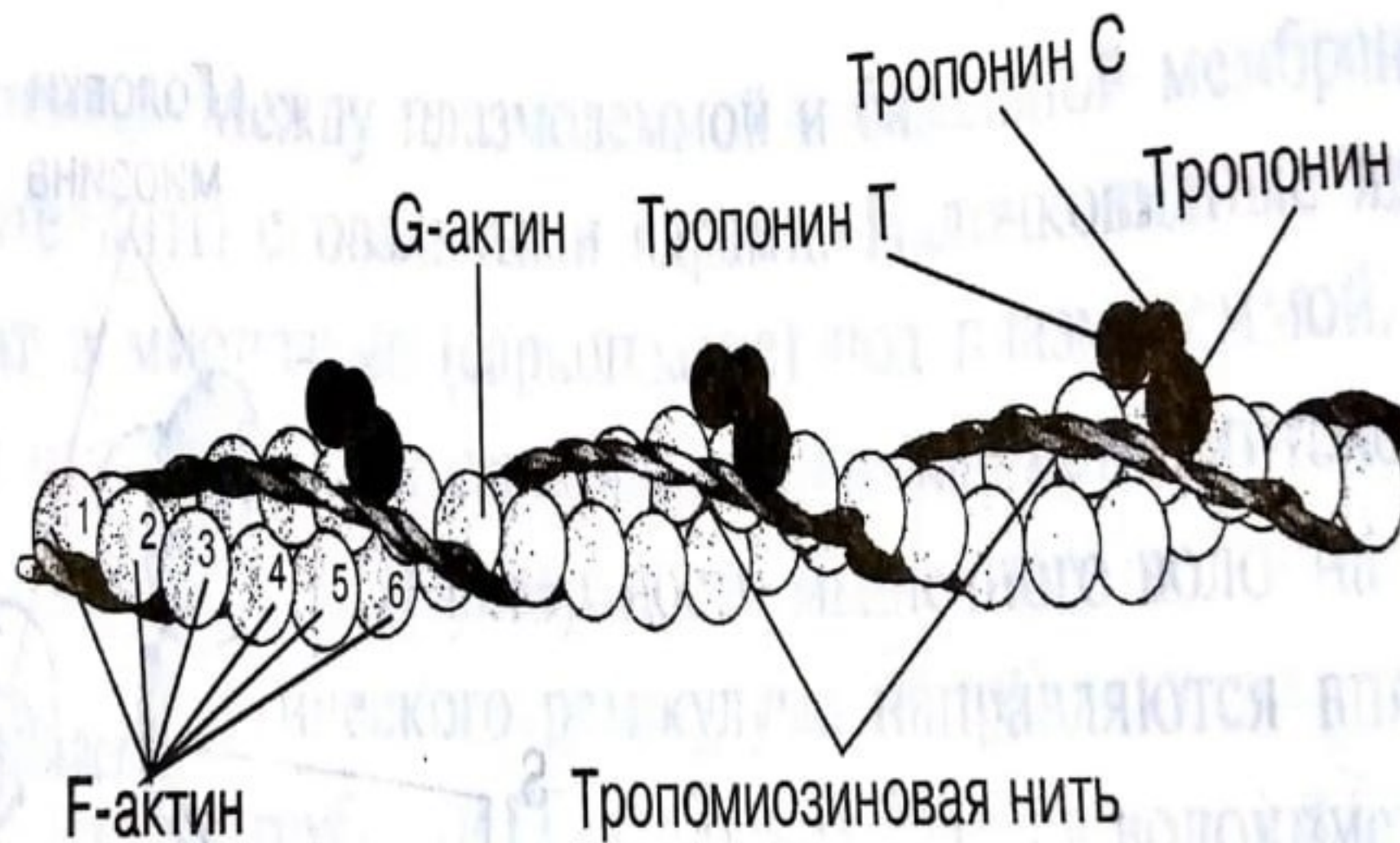

Улумбеков Э.Г., Челышев Ю.А. Гистология. Учебник, 2001

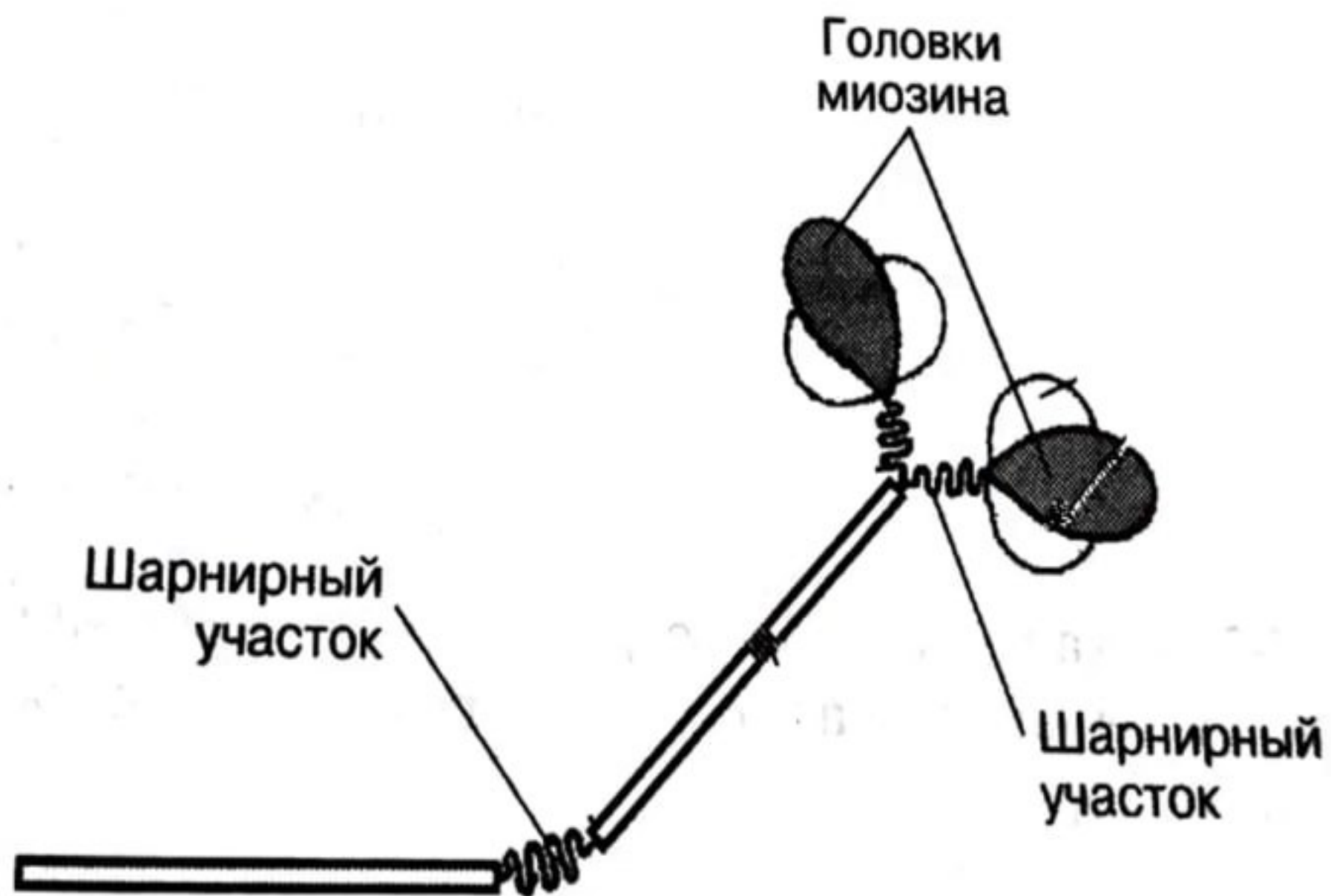

Улумбеков Э.Г., Челышев Ю.А. Гистология. Учебник, 2001



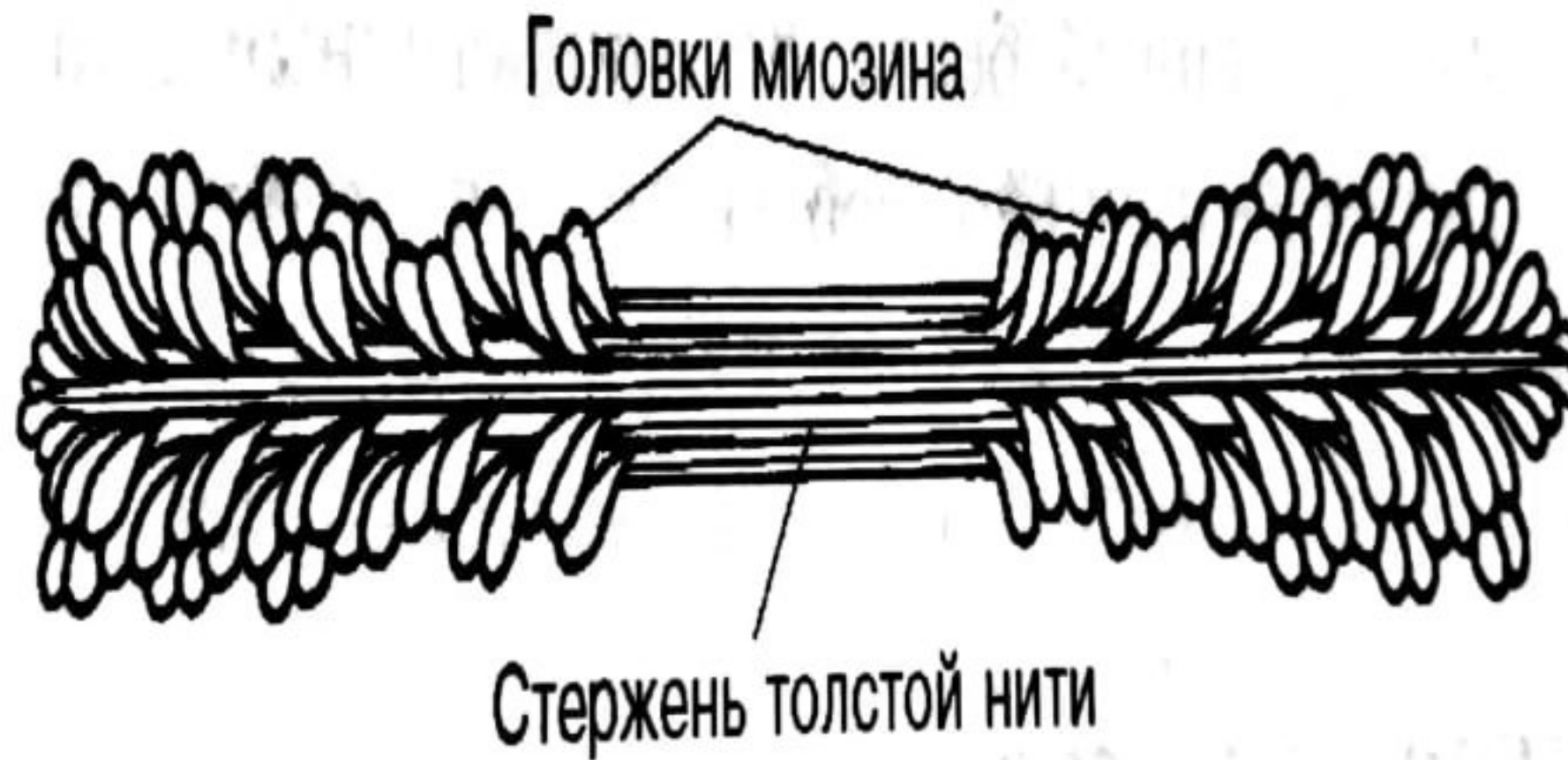

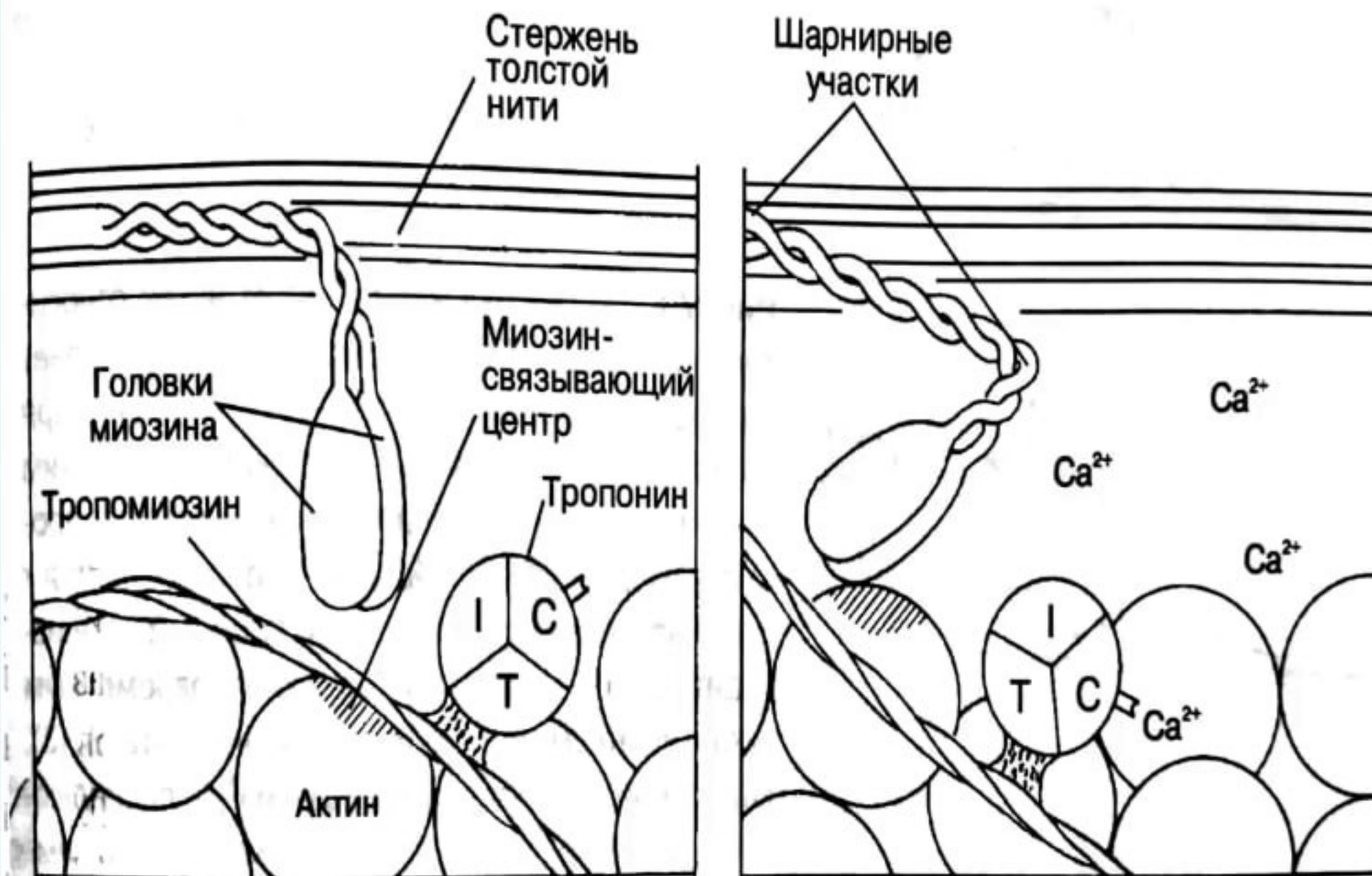

Улумбеков Э.Г., Челышев Ю.А. Гистология. Учебник, 2001



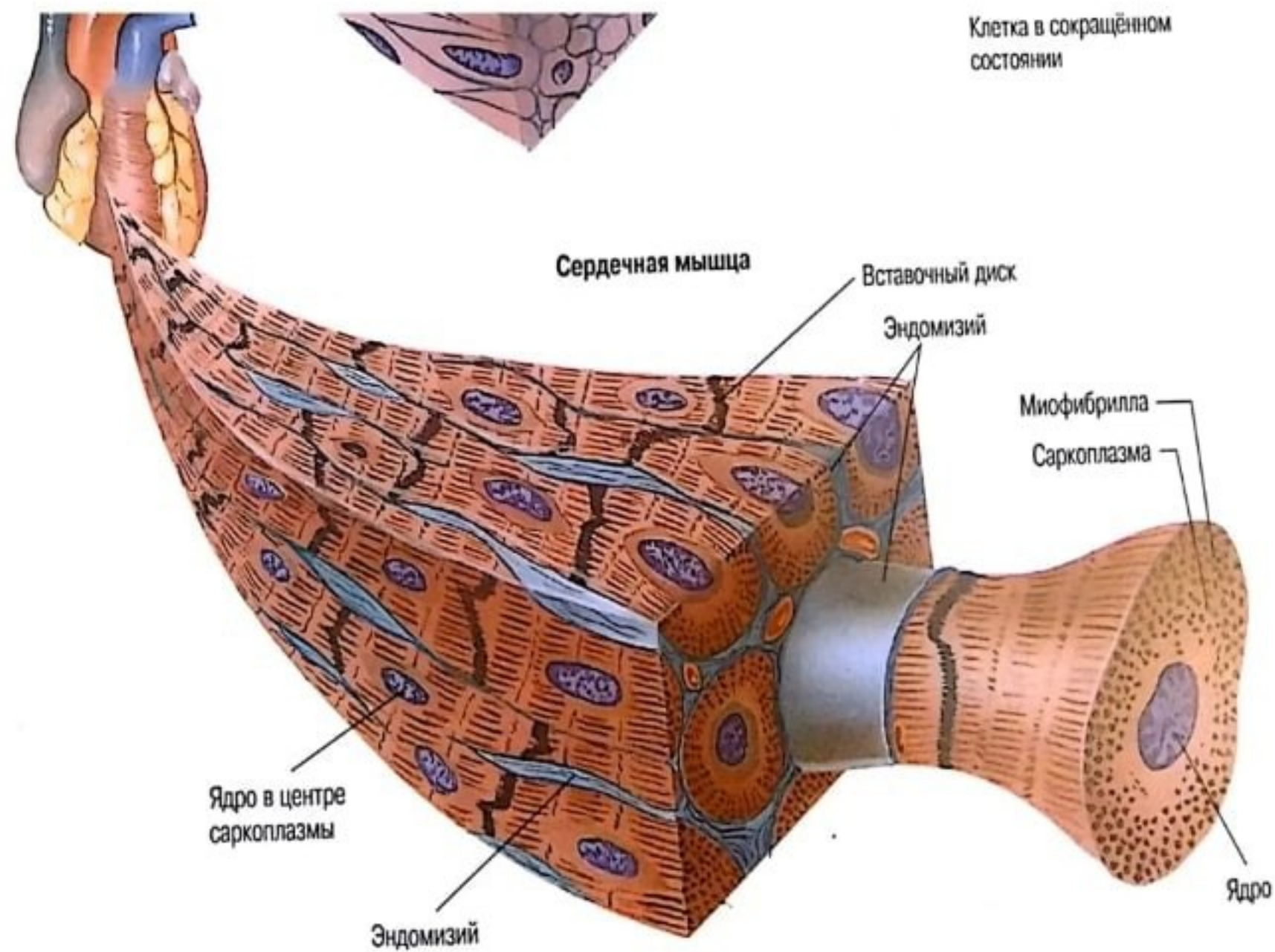

Гартнер, Хайатт. Цветной атлас гистологии. М, 2008

Миокард человека: фото гистологического препарата



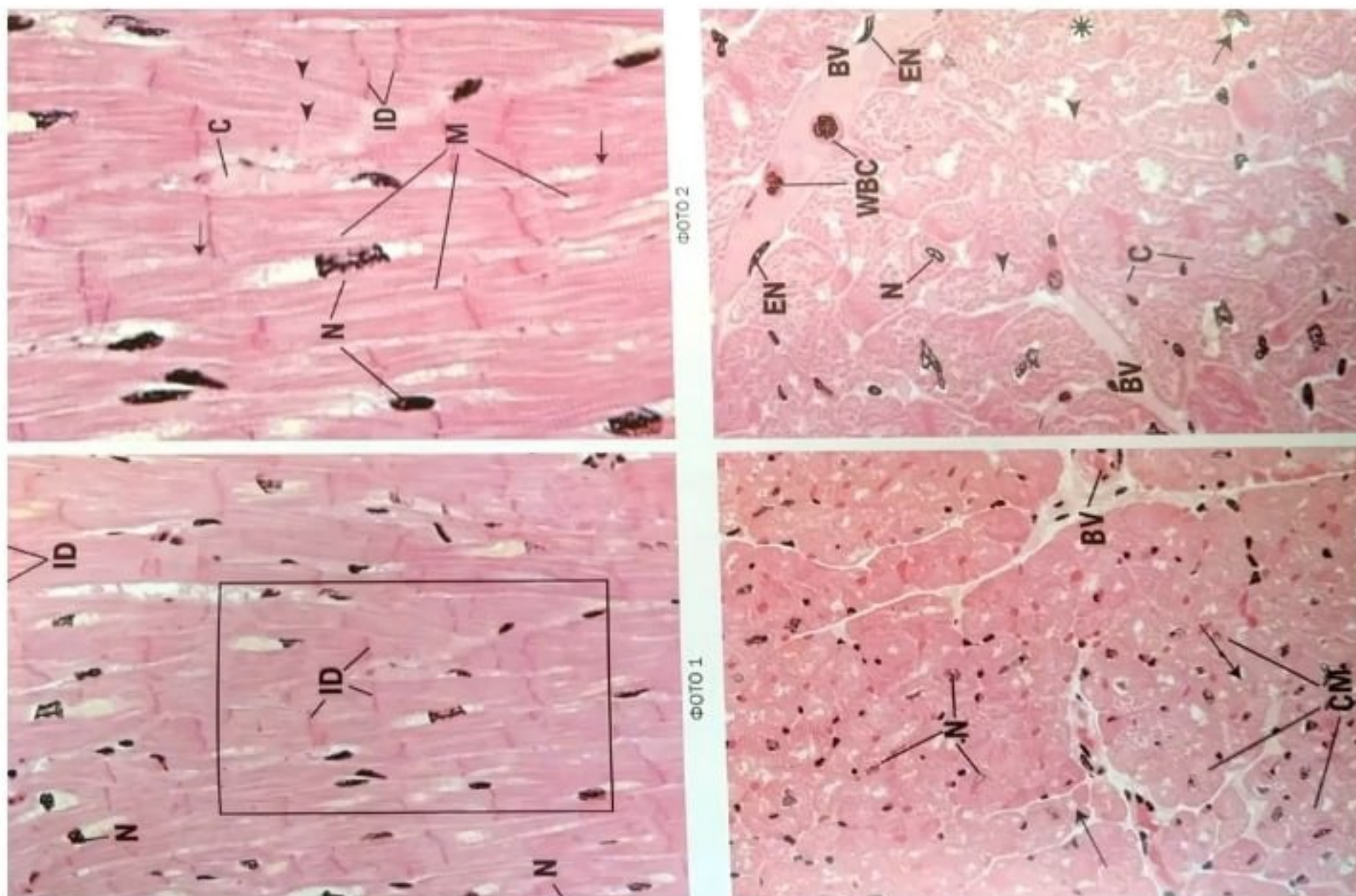

Улумбеков Э.Г., Челышев Ю.А. Гистология. Учебник, 2001

Ультраструктурная организация области вставочного диска кардиомиоцитов





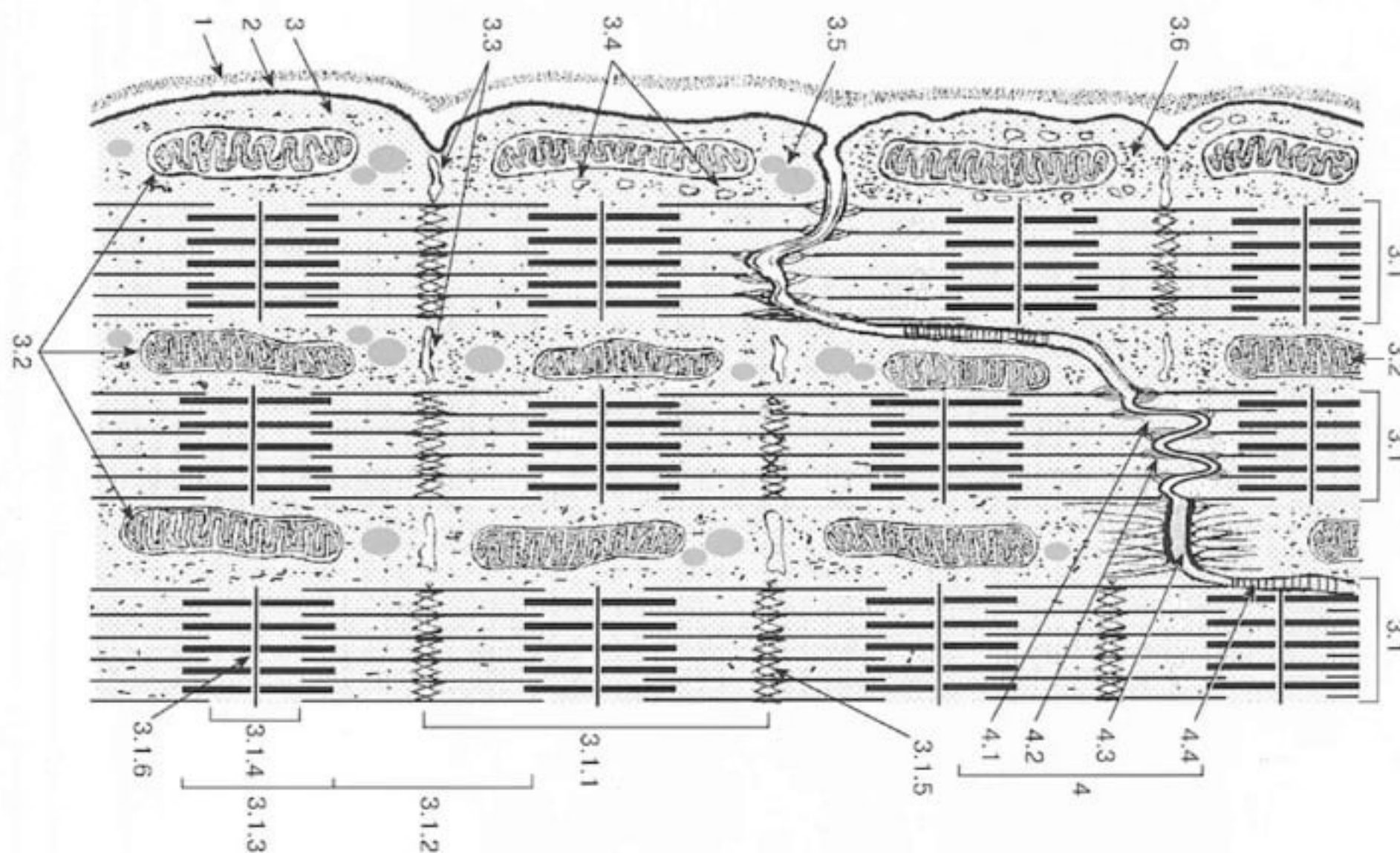

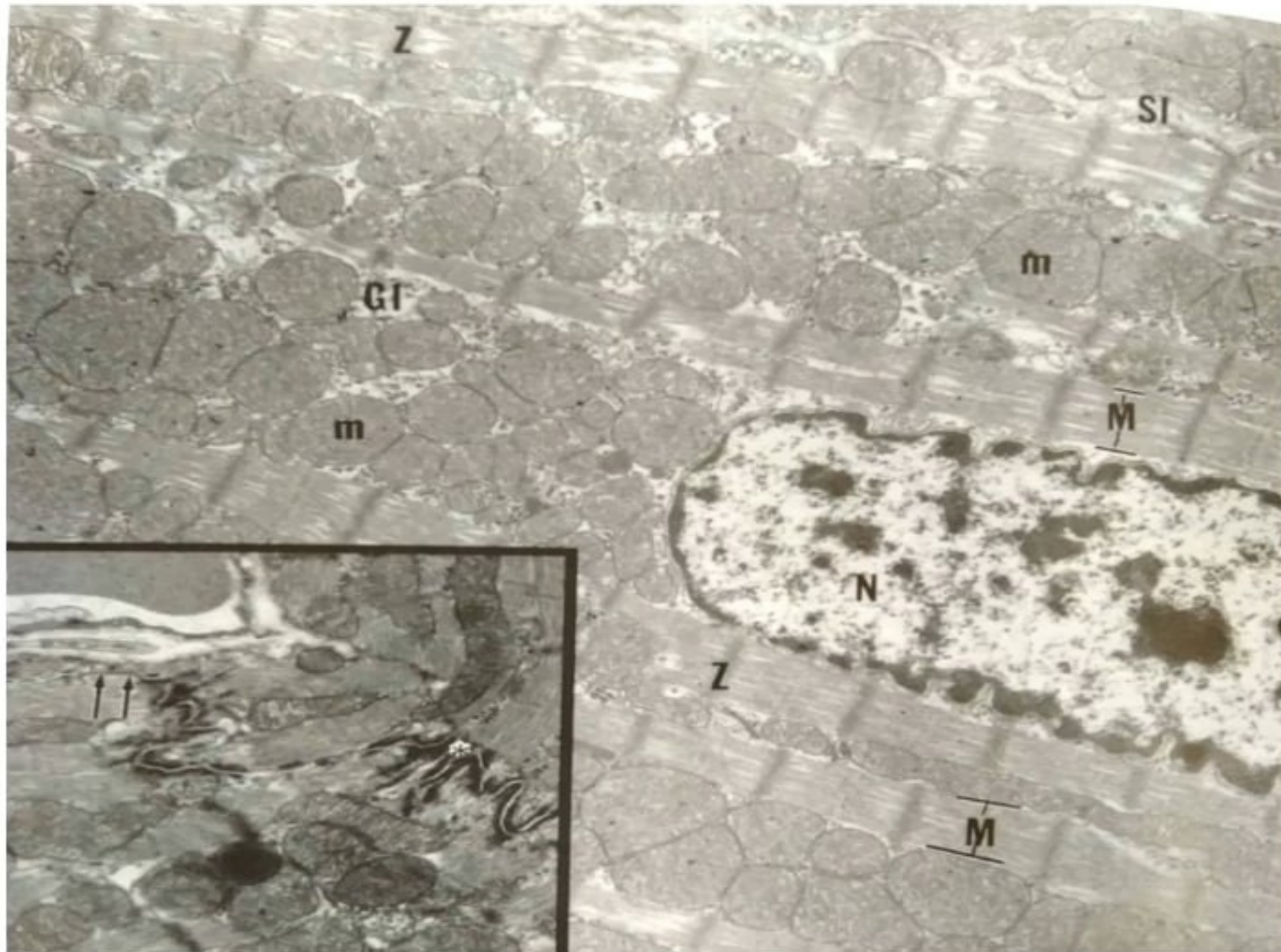

Гартнер, Хайатт. Цветной атлас гистологии. М, 2008

